



ВЕТ-КТ
ВЕТЕРИНАРНАЯ КОМПЬЮТЕРНАЯ ТОМОГРАФИЯ

ООО «ЛАДИС»

180017, г. Псков, ул. Советская,

д. 113, пом. 1(1)

vet-kt@mail.ru 8-900-990-59-95

НАПРАВЛЕНИЕ на КОМПЬЮТЕРНУЮ ТОМОГРАФИЮ



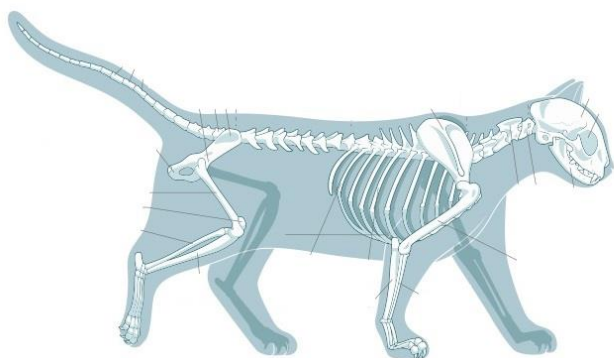

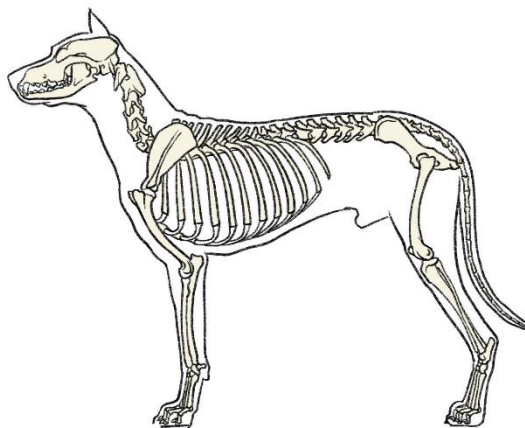

ОБЛАСТЬ ИССЛЕДОВАНИЯ – указать в списке или отметить на схеме

Введение контраста

ДА ☐ **НЕТ** ☐

Наличие металлических имплантов: **ДА** ☐ **НЕТ** ☐

КТ ГОЛОВЫ + шеи	
КТ СУСТАВА (одна пара) – ПЛЕЧЕЛОПАТОЧНЫЙ	
КТ СУСТАВА (одна пара) – ЛОКТЕВОЙ	
КТ СУСТАВА (одна пара) – ЛУЧЕЗАПЯСТНЫЙ	
КТ СУСТАВА (одна пара) – ТАЗОБЕДРЕННЫЙ	
КТ СУСТАВА (одна пара) – КОЛЕННЫЙ	
КТ СУСТАВА (одна пара) – СКАКАТЕЛЬНЫЙ	
КТ СУСТАВА (одна пара) – ПЯСТНО-ФАЛАНГОВЫЕ	
КТ ГРУДНОЙ КЛЕТКИ с захватом шеи	
КТ БРЮШНОЙ ПОЛОСТИ с захватом таза	
КТ КОСТЕЙ ТАЗА	
КТ ОТДЕЛА ПОЗВОНОЧНИКА – ШЕЙНО-ГРУДНОЙ	
КТ ОТДЕЛА ПОЗВОНОЧНИКА – ГРУДОПОЯСНИЧНЫЙ	
КТ ОТДЕЛА ПОЗВОНОЧНИКА – ПОЯСНИЧНО-КРЕСТЦОВЫЙ	

Краткий анамнез для пациента, направляемого на КТ. Бланк заполняется лечащим врачом.

ФИО владельца, телефон: _____

Кличка животного: _____

Вид животного, порода: _____

Возраст: _____ Вес: _____

Общее состояние: удовлетворительное/средней тяжести/тяжелое/критическое

Сознание: ясное/депрессия/дезориентация/ступор/сопор

Питание/аппетит: сохранен/повышен/снижен/отсутствует

Упитанность: оптимальная/снижена/выше среднего

Жажда: сохранена/повышена/снижена/отсутствует

Степень дегидратации _____

ВСО: интенсивно-розовые/бледно-розовые/иктеричные/анемичные

Температура _____ Пульс _____ А/Д _____ Дыхание _____

Дыхание: грудобрюшного типа, везикулярное/ тип одышки _____
патологические шумы: да / нет

Аускультация сердца: тоны сердца _____ шумы сердца (не) аускультируются/
аускультируется шум _____

Брюшная полость: мягкая, б/болезненная/ _____

Анамнез, предварительный диагноз:

Принимаемые препараты (перечень препаратов, дозировка, кратность):

Перенесенные заболевания/хронические болезни:

Аллергические реакции: нет/ анафилактический шок/ есть (перечислить на что)

ФИО врача, клиника, контактный телефон, e-mail
